



# OPHTHALMOVET

*(Tacrolimus unguento al 0,03 %)*

Para el tratamiento de la queratoconjuntivitis seca (QCS; ojo seco).  
El tratamiento con **OPHTHALMOVET** en la QCS inmunomediada está dirigido en  
disminuir la respuesta inmune en la glándula lagrimal y  
restaurar la producción lagrimal acuosa.

**100 veces más potente que la ciclosporina.**



**COMERCIALIZADO Y DISTRIBUIDO  
LABORATORIO FARMACÉUTICO  
VETERINARIO CHEMOVET**

📍 9 de Julio 3875, Lanús, Buenos Aires, Argentina  
📄 N° de inscripción (SENASA): 12.197  
☎ 011-4220-3594 📞 +17409151964  
🌐 [www.chemovet.org](http://www.chemovet.org) / [chemovet@gmail.com](mailto:chemovet@gmail.com)



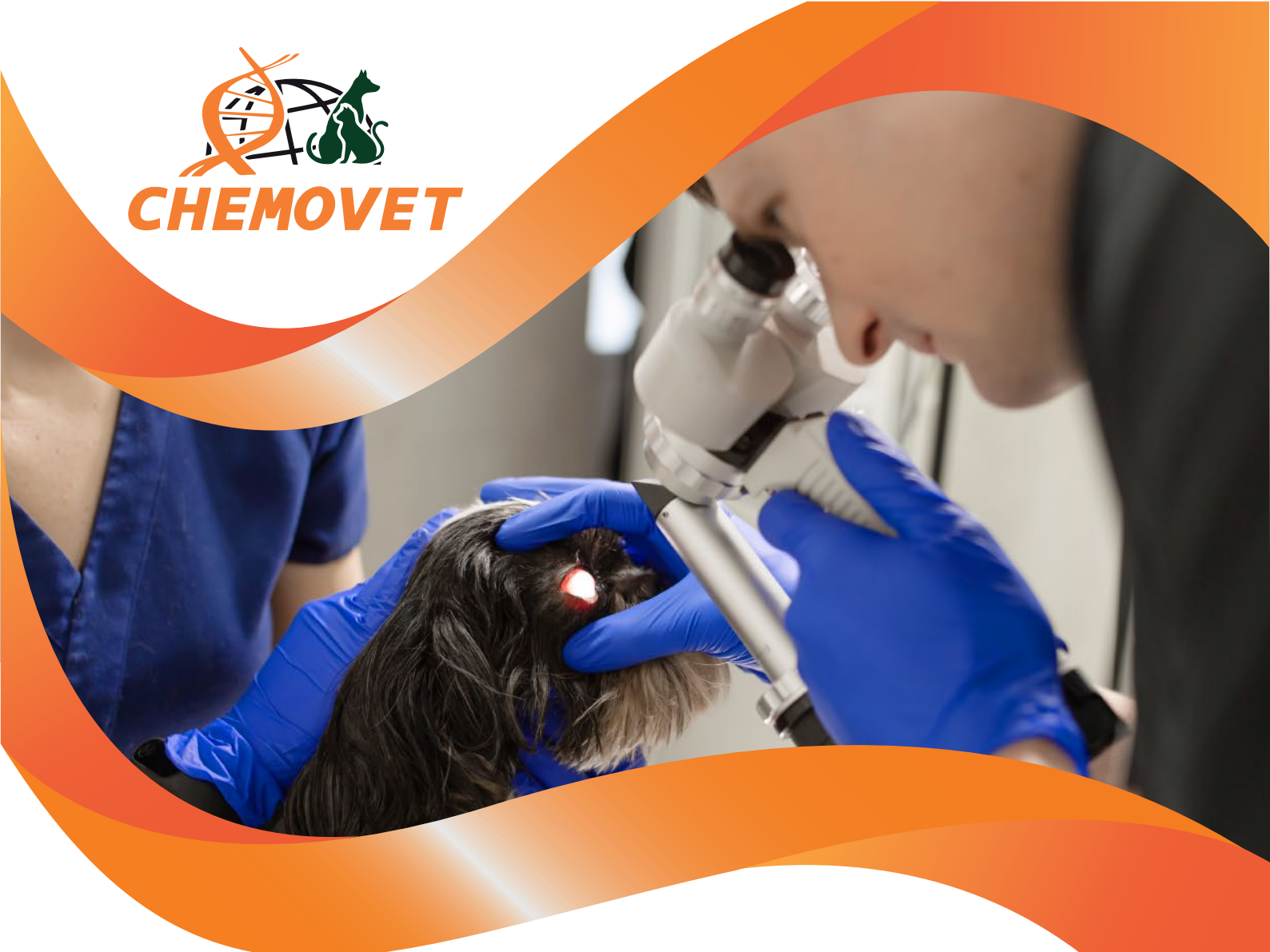

# OPHTHALMOVET

Queratitis Inmunomediada,  
Pannus y Queratitis pigmentaria.



La queratitis inmunomediada es una inflamación de la córnea que se produce cuando el sistema inmunitario del paciente se equivoca y lucha contra las propias estructuras oculares (conjuntiva o conjuntiva y córnea). Se trata de una enfermedad que se da en animales relativamente jóvenes, y que habitualmente es crónica. Las especies que más la pueden sufrir son los perros, los gatos y los caballos. Algunas razas tienen modalidades específicas de queratitis inmunomediada: pannus y queratitis pigmentaria.

# OPHTHALMOVET



## Queratitis Inmunomediada, Pannus y Queratitis pigmentaria.

**PANNUS:** La variante del pastor alemán y el pastor belga.

El pastor alemán, el pastor belga y algunos cruces tienen una inflamación corneal característica llamada pannus.

Estas razas empiezan a manifestar el pannus a partir de los 3, 4 y hasta los 7 años.

**QUERATITIS PIGMENTARIA:** la variante del bulldog francés y el carlino

El bulldog francés y especialmente los carlinos sufren la variante llamada queratitis pigmentaria inmunomediada, que se caracteriza por la aparición de pigmento (melanina) en la superficie del ojo y puede llegar a cubrirla totalmente, provocando pérdida de visión. También se ven este tipo de casos en perros de raza Shih Tzu.

Se trata de una enfermedad genética que se puede manifestar desde muy pequeños (por ejemplo, en los carlinos con queratitis pigmentarias más graves) pero más habitualmente a partir de los 4 o 5 años.

### SIGNOS CLÍNICOS

Los síntomas de queratitis inmunomediada son variados según el tipo, pero la mayoría presentan algunos de los siguientes:

- ✓ Ojo rojo (conjuntiva irritada)
- ✓ Secreción mucosa
- ✓ Cambios en la coloración de la córnea: azulada, enrojecida
- ✓ Manchas en la superficie del ojo (queratitis pigmentaria)
- ✓ Mala visión
- ✓ Pruebas diagnósticas

Para confirmar el diagnóstico de queratitis inmunomediada y valorar el tratamiento más adecuado el oftalmólogo realizará las siguientes pruebas:

- ✓ Exploración de la córnea y de la conjuntiva con la lámpara de hendidura
- ✓ Test con colorantes como la fluoresceína o el rosa bengala.

### TRATAMIENTO

La queratitis inmunomediada se trata con **OPHTHALMOVET** (inmunomoduladores tópicos). Todas las variantes pasan por el mismo tratamiento, pero en el caso de la queratitis pigmentaria, además, se puede eliminar el pigmento con intervención quirúrgica.



COMERCIALIZADO Y DISTRIBUIDO  
LABORATORIO FARMACÉUTICO  
VETERINARIO CHEMOVET

📍 9 de Julio 3875, Lanús, Buenos Aires, Argentina  
📄 N° de inscripción (SENASA): 12.197  
☎ 011-4220-3594 📞 +17409151964  
🌐 [www.chemovet.org](http://www.chemovet.org) / [chemovet@gmail.com](mailto:chemovet@gmail.com)